



第434回 日本医学放射線学会 関東地方会

プログラム

会 期：平成20年 **12月13日** **土**

会 場：**秋葉原コンベンションホール**

〒101-0021 東京都千代田区外神田1-18-13 秋葉原ダイビル2F
TEL: 03-5297-0230

会 長：**遠藤 啓吾**

群馬大学大学院医学系研究科 放射線診断核医学
〒371-8511 群馬県前橋市昭和町3-39-22
TEL: 027-220-8401

日 程 表

2008年12月13日(土) 秋葉原コンベンションホール

	2F コンベンションホール	5F 5A
8:00	8:30～ 受付開始	
9:00	9:00～9:05 開会の辞 会長：遠藤 啓吾	
	9:05～9:47 セッション1 座長：豊田 圭子 頭頸部 (No.1～6)	
10:00	9:47～10:36 セッション2 座長：氏田万寿夫 胸部・血管 (No.7～13)	
	Coffee Break	
11:00	10:50～11:18 セッション3 座長：小山 佳成 IVR (No.14～17)	11:00～11:40 世話役会
	11:18～12:00 セッション4 座長：野中 哲生 核・治療 (No.18～23)	
12:00	12:10～13:00 ランチョンセミナー 共催：エーザイ(株) 整形外科画像最前線 ～運動器超音波の時代がやってきた！ 演者：皆川 洋至 座長：青木 純	12:00～12:50 世話人会
13:00	13:00～13:49 セッション5 座長：赤羽 正章 上腹部1 (No.24～30)	
14:00	13:49～14:24 セッション6 座長：市川 珠紀 上腹部2 (No.31～35)	
	Coffee Break	
15:00	14:40～15:22 セッション7 座長：田中 修 腹部骨盤 (No.36～41)	
16:00	15:22～17:00 地方会定例講座 座長：天沼 誠 見落とすと生死に関わる画像所見 ～頭部・胸部・腹部・骨軟部～ 演者：(頭部)松島 理士 東京慈恵会医科大学放射線医学講座 (胸部)栗原 泰之 聖マリアンナ医科大学放射線医学教室 (腹部)桑鶴 良平 東京女子医科大学放射線科 (骨軟部)藤本 肇 沼津市立病院	
17:00	17:00～ 次期会長挨拶 次期会長：小須田 茂 閉会の辞 会長：遠藤 啓吾	

ご案内マップ



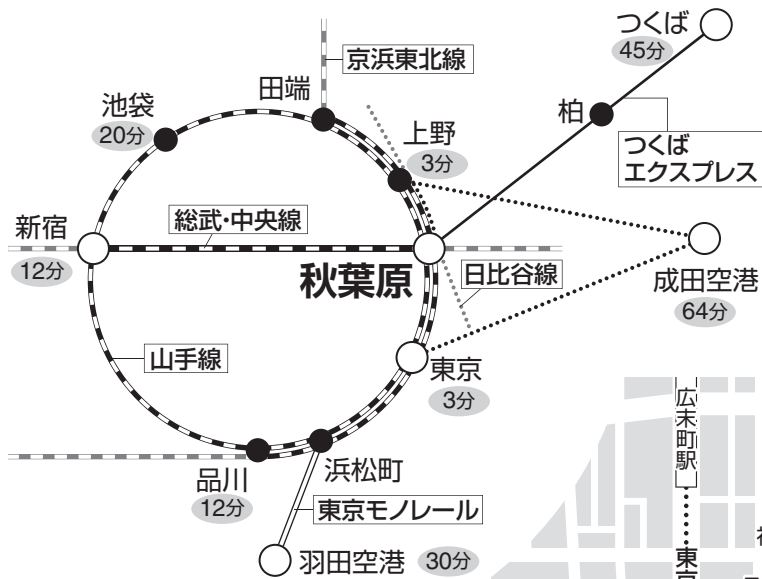

【アクセス】

- JR秋葉原駅 徒歩1分
- 東京メトロ銀座線 末広町駅 徒歩3分
- 東京メトロ日比谷線 秋葉原駅 徒歩4分
- つくばエクスプレス 秋葉原駅 徒歩3分



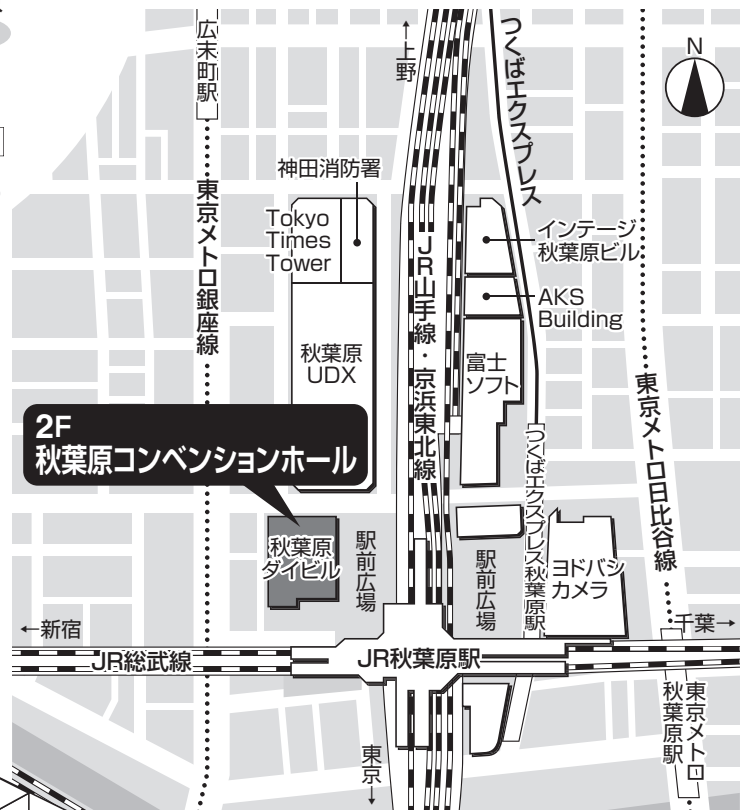

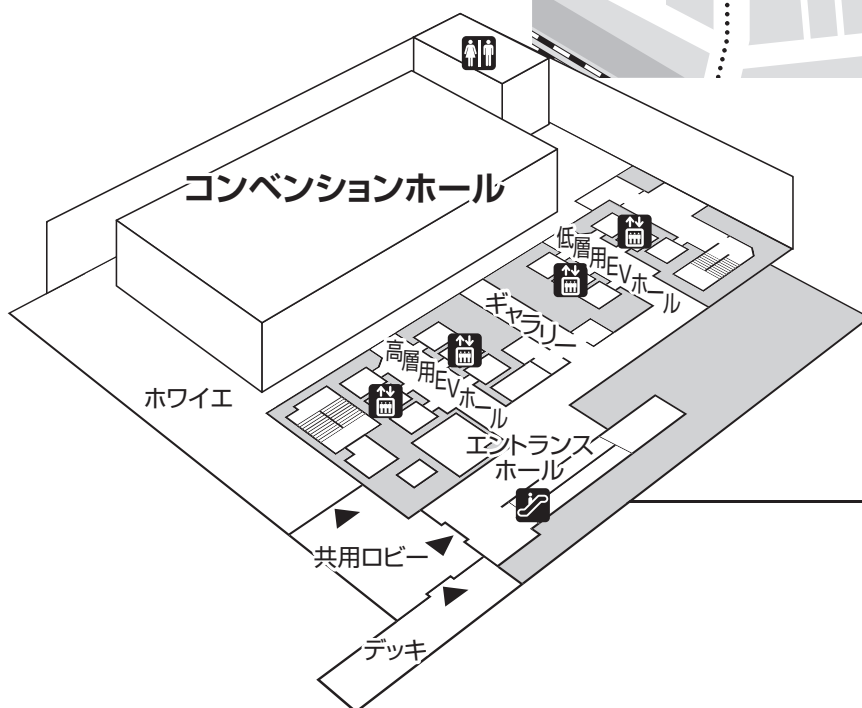

■ JR 線でお越しの方は、
JR 秋葉原駅
「電気街口」より
お越しください。

Hall **2F**

ご 案 内

■ 受 付

1. 受付デスク：秋葉原コンベンションホール
(東京都千代田区外神田1-18-13 秋葉原ダイビル2F)
2. 受 付 時 間：午前8時30分より
3. 参 加 費：3,000円(学生および医師免許取得後2年目までの研修医は参加費無料)
4. 関東地方会入会案内・年会費 受付：窓口を併設いたします。

■ 発表方法

1. 発表者の資格

発表者は、日本医学放射線学会関東地方会の会員に限ります。

非会員の方は、関東地方会事務局に連絡し、発表前に入会手続きをしてください。

【日本医学放射線学会関東地方会事務局】

東京慈恵会医科大学放射線医学講座内 担当秘書 松野：TEL 03-3433-1111

2. 座長、演者の方へ

- (1) 開始予定時刻30分前までに受付にて出席をご確認ください。
- (2) 開始予定時刻15分前までには次座長、次演者席にお着きください。
- (3) 座長の方は、ご担当いただくセッションの終了時間を厳守してください。

3. 発表について

- (1) 発表時間：口演5分、討論2分、計7分。時間厳守をお願いします。
- (2) 発表方法：発表はPCでのデータプロジェクションのみとなります。
- (3) 発表受付：ご自身のパソコンを持参してください。

持参いただいたご自身のPCを使つてのプレゼンテーションになります。受付時に各自のPCをお預かりさせていただきます。その際に、お渡しする引換券を発表終了後に受付にお持ちください。

引換券と交換でPCをご返却させていただきます。

(4) 発表のPCおよびソフトウェアについて

- RGBコネクターの形式は「Dsub-15pins」です。一部の薄型ノートパソコンでモニター出力が「Dsub-15pins」でないものがあります。この端子がない物はアダプターが必要です。必ずご持参ください。
- 発表の30分前までにPC受付にご自身のPCをご持参いただき、スライドショーの動作確認を行ってください。

- プレゼンテーションソフトについては、各自の PC 上で動作するものであれば、ソフトウェアを問いません。動画の使用も可能ですが、事前に各自の PC での動作確認を必ず行ってください。
- スクリーンセーバー並びに省動力設定は事前に解除しておいてください。自動的にログオフしてしまい、パスワードを入力してログオフし直さないと元の状態に戻れなくなる可能性があります。必要に応じてログインパスワードをお伺いすることがあります。
- PC トラブルを想定し、Power point 形式でのバックアップのためのメディア準備 (USB もしくは CD-R など) をお願いいたします。バックアップを持参されなかったために発表が不可能になっても事務局は責任を負いかねます。
- バッテリーをフル充電の上、AC アダプターをご持参ください。

第 434 回日本医学放射線学会関東地方会事務局

群馬大学大学院医学系研究科 放射線診断核医学

〒371-8511 群馬県前橋市昭和町 3-39-22

TEL:027-220-8401 FAX:027-220-8409

E-mail:kantouchihoukai@med.gunma-u.ac.jp

第 434 回日本医学放射線学会関東地方会プログラム

開会の辞 9:00

会長：遠藤 啓吾

セッション1【頭頸部】(No.1～6) 9:05～9:47

座長：豊田 圭子 帝京大学医学部 放射線科学講座

- 01 大脳皮質下白質や小脳歯状核に MRI 異常信号があり、
老年期に診断された先天代謝異常症例
東京大学医学部附属病院 放射線科 森 壱 他
- 02 良好な経過をたどった急性壊死性脳症の一例
藤沢市民病院 画像診断科 藤井 佳美 他
- 03 Lhermitte-Duclos disease の一例
横須賀共済病院 放射線科 坂本 麻美 他
- 04 画像上髄膜腫に類似した前立腺癌頭蓋内転移の1例
自衛隊中央病院 放射線科 水木 健一 他
- 05 外傷性環椎後頭関節脱臼の一例
独立行政法人国立病院機構災害医療センター 放射線科 鈴木 卓也 他
- 06 高 IgG4 血症を呈した慢性唾液腺炎の一例
東京都保健医療公社荏原病院 放射線科 松井 洋 他

セッション2【胸部・血管】(No.7～13) 9:47～10:36

座長：氏田万寿夫 東京慈恵会医科大学 放射線医学講座

- 07 肺結核患者の胸部単純 X 線像 一都心の大学病院における症例検討ー
東京慈恵会医科大学 放射線医学講座 狩野 麻実 他
- 08 石灰化をきたした肺 MALToma の1例
自治医科大学 放射線医学講座 坂本 敦子 他
- 09 乳癌術後に発症し、画像上経過観察しえた PTTM の一例
聖路加国際病院 放射線科 大原 有紗 他
- 10 左無気肺にて発症した ALCL (anaplastic large cell lymphoma) の1例
国立成育医療センター 放射線診療部 山本あゆみ 他
- 11 奇静脈系に流入する左上大静脈遺残の一例
帝京大学医学部 放射線科 中埜 良康 他
- 12 下大静脈欠損に伴う腸骨門脈短絡の一例
帝京大学医学部附属病院 放射線科 渡邊 晶子 他
- 13 死後 CT：急性上行大動脈解離と心タンポナーデ
大田原赤十字病院 放射線科 杉山 宗弘 他

セッション3【IVR】 (No.14～17) 10:50～11:18 座長：小山 佳成 群馬大学医学部附属病院 画像診療部

- 14** 陳旧性結核に伴う急性咯血に対する気管支動脈塞栓術
柏市立柏病院 放射線科 佐藤 眞明
- 15** TAE が著効した胸部多発仮性動脈瘤の一例
日本医科大学 放射線医学 上田 達夫 他
- 16** 術前マイクロコイル留置が有用であった空腸動静脈奇形の1例
横須賀共済病院 放射線科 小山 新吾 他
- 17** 脾動脈瘤に対しステントグラフト留置術を施行した1例
慶應義塾大学医学部 放射線診断科 橋本 正弘 他
-

セッション4【核・治療】 (No.18～23) 11:18～12:00

座長：野中 哲生 神奈川県立がんセンター 放射線治療科

- 18** 骨シンチグラフィにて乳癌の多発骨転移に加えて多発性の肺転移、
肝転移への骨外集積が同時に認められた症例
獨協医科大学病院 放射線科 山崎英玲奈 他
- 19** F-18-FDG と I-131 MIBG の集積を認めた ACTH 産生胸腺カルチノイドの一例
防衛医科大学校 放射線医学講座 水木 健一 他
- 20** FDG が高集積を示した腎腫瘍の1例
群馬大学 核医学科 高野 晃枝 他
- 21** 動注化学療法 + 放射線療法が著効した Stage IV 膀胱扁平上皮癌の一例
日本赤十字社医療センター 放射線特殊治療科 土井下 怜 他
- 22** 時間因子組込 LQ モデルとボロノイ図を用いた放射線治療の生物学的効果の
新しい評価法
埼玉医大国際医療センター 放射線腫瘍科 関根 広 他
- 23** 化学放射線療法が奏効した高齢者食道 Basaloid carcinoma の一例
東京医科大学 放射線医学教室 高良 憲一 他
-

ランチョンセミナー 12:10～13:00

共催：エーザイ(株)

座長：青木 純 群馬中央総合病院 放射線科

【 整形外科画像最前線 ～運動器超音波の時代がやってきた！ 】

演者：皆川 洋至 城東整形外科診療部

セッション5【上腹部1】 (No.24～30) 13:00～13:49

座長：赤羽 正章 東京大学医学部附属病院 放射線科

24 肝原発の solitary fibrous tumor の1例

東京慈恵会医科大学附属第三病院 放射線科 木村 正 他

25 特発性肝破裂の1例

聖マリアンナ医科大学横浜市西部病院 放射線科 加藤 洋 他

26 EOB 造影 MRI の肝細胞造影相で低信号を示した肝炎症性病変の2例

東京大学医学部 放射線科 田島 拓 他

27 胆嚢内回虫迷入症の1例

東京労災病院 放射線科 原田 明典 他

28 著明な壁肥厚を認めた胆嚢腺筋症の一例

川崎市立多摩病院 放射線科 田澤 陽子 他

29 脾被膜下血腫を伴った三日熱マラリアの一例

国立国際医療センター 放射線科 古賀 友三 他

30 主膵管と交通がみられた膵島腫瘍の1例

東邦大学医療センター大橋病院 放射線科 長谷川 誠 他

セッション6【上腹部2】 (No.31～35) 13:49～14:24

座長：市川 珠紀 東海大学医学部基盤診療学系 画像診断学

31 著明な石灰化を伴った膵管癌の一例

信州大学医学部 画像医学講座 平瀬 雄一 他

32 上皮性嚢胞を合併した膵内副脾の1例

帝京大学ちば総合医療センター 放射線科 高橋 正道 他

33 自己免疫性膵炎と後腹膜線維症が合併し自然軽快した1例

国立病院機構東京医療センター 金子 英樹 他

34 MRCP 用消化管陰性造影剤の服用感と便性状に関する前向き比較検討

東京女子医科大学東医療センター 看護部 平林 望 他

35 血痰を契機に発見された原発性下大静脈腫瘍の一例

日本大学医学部 放射線医学教室 奈良田光宏 他

coffee break 14:24～14:40

セッション7【腹部骨盤】(No.36～41) 14:40～15:22

座長：田中 修 自治医科大学附属さいたま医療センター 放射線科

36 遺伝性神経血管性浮腫 消化管発作の1例

横須賀共済病院 放射線科 吉田 理佳 他

37 巨大腫瘤を形成した悪性腹膜中皮腫の1例

埼玉医科大学 放射線科 佐藤 洋一 他

38 原発不明の癌性腹膜炎と鑑別を要した Malignant mesothelioma の一例

横須賀共済病院 放射線科 辻 巖吾 他

39 子宮原発 Ewing sarcoma/PNET の一例

東京都立府中病院 診療放射線科 上松 東宏 他

40 子宮腺筋症由来と考えられた子宮内膜癌の一例

国立国際医療センター 放射線科 山田 泉 他

41 診断に苦慮した Perivascular epithelioid cell tumor の一例

順天堂大学医学部 放射線医学講座 玉井 光邦 他

地方会定例講座 15:22～17:00

座長：天沼 誠 群馬大学医学部附属病院 放射線部

【見落とすと生死に関わる画像所見 ～頭部・胸部・腹部・骨軟部～】

演者：頭部 松島 理士 東京慈恵会医科大学 放射線医学講座
胸部 栗原 泰之 聖マリアンナ医科大学 放射線医学教室
腹部 桑鶴 良平 東京女子医科大学 放射線科
骨軟部 藤本 肇 沼津市立病院

次期会長挨拶 17:00

次期会長：小須田 茂

閉会の辞

遠藤 啓吾