

第451回 日本医学放射線学会関東地方会プログラム

第1会場：3F ホール

開会挨拶 9：35～ 会長：竹林 茂生 横浜市立大学・市民総合センター 放射線部

セッション A [MRI] 9：37～10：12 座長：丹羽 徹 東海大学病院 画像診断科

#1 第3脳室に生じた pleomorphic xanthoastrocytoma (PXA) の1例
横浜市立大学・市民総合医療センター 放射線部 宇津木 翔平 他

#2 認知症やけいれんを発症し、特徴的な白質脳症を呈した Neuronal intranuclear inclusion disease (NIID; 神経核内封入体病)の1例
横浜市立市民病院放射線診断科 丹内 啓允 他

#3 腎血管筋脂肪腫との鑑別が困難で、術後再発を認めた
類上皮腎血管筋脂肪腫の1例
聖路加国際病院 放射線科 須賀 加奈 他

#4 MRI による胸管 - 静脈流入部の正常変異の検討
東海大学病院 画像診断学 野村敬清 他

#5 外陰部に発生した侵襲性血管粘液腫に類似した平滑筋腫の1例
埼玉医科大学病院 放射線科 原 佑樹 他

セッション B [胸部] 10：12～10：54 座長：齋藤 公彦 横浜市南部病院 放射線科

#6 咳嗽と血痰を主訴に来院した心臓血管肉腫の1例
横浜市立大学・市民総合医療センター 放射線部 池田 弦大 他

#7 肺癌術後に左房内・肺静脈内に血栓を認めた2例
横須賀共済病院 放射線科 畠山 まりか 他

#8 Pulmonary tumor thrombotic microangiopathy の2例
横浜市立大学・市民総合医療センター 放射線部 三橋 耕平 他

#9 乳糜心膜症治療後、30年の経過で肺リンパ浮腫と乳糜胸水を来した1例
神奈川県立循環器呼吸器センター 放射線科 髙原 章太 他

#10 左肘痛で発見された縦隔内腓仮性嚢胞の1例
東京医科大学病院 放射線科 小久保 玲志 他

#11 扁桃周囲膿瘍から波及した食道胃壁内膿瘍の1例
聖マリアンナ医科大学 放射線医学講座 石垣 彩 他

演者の方へ

発表開始予定30分前までに1FギャラリーのPC受付にて、スライドショーにて動作の確認をお願いします。(第2、第3会場でのご講演の講師の方、一般口演セッションAの#1, #2, #3の演者の方は直接、会場で確認おねがいします。)一般口演は発表時間：口演5分および討論2分以内といたします。

1. [PC持ち込み]の方

① 電源アダプターをご持参ください。スクリーンセーバー、省電力設定は解除してください。PCのトラブルに備えてデータのバックアップしたUSBをお持ちください。

②開始予定時刻の10分前に次演者席にお着きいただき、発表power point データを立ち上げて、タイトルを表示したのち、プロジェクターモードとし、PCのD-sub15ピン端子(ミニ)を、ご自身のPCに接続してください(Macintosh PCやVAIOなどの機種でアダプターが必要な場合は必ずご持参ください。)となりに座っている係りがお手伝いします。

③前の演題が終了しましたら、PCをお持ちになって登壇してください。(切り替えスイッチにてpower point はスクリーンに投影されています。)充電が不十分な場合は、電源アダプターをご使用ください。(講演台上に電源を用意いたします。)

④講演終了後、PCをお持ちになって降壇 し、次演者席の前にいる係りにPCをお渡しいただければ、D-sub15ピン端子を外したのち、PCをお返しいたします。

2. [USBによるデータ持ち込み]の方

1. USBには発表するpower pointデータ以外は入れないでください。バックアップ用に大会のPCにデータをコピーさせていただきます。(発表終了後に事務局で責任を持って削除致します。)

2. 開始予定時刻の10分前に次演者席にお着きいただき、となりに座っている係りにUSBをお渡しください。係りが発表データを立ち上げタイトル画面をPCに表示します。

3. 前の演題が終了しましたら、PCをお持ちになって登壇してください。(切り替えスイッチにてpower point はスクリーンに投影されています。)

4. 講演終了後、PCをお持ちになって降壇 し、次演者席の前席の係りにPCをお渡しいただければ、その場でUSBを外しお返しいたします。

3. 座長の方へ

開始予定時刻の5分前までに次座長席にお着きください。ご担当頂くセッションの予定時間以内で終了してください。一般口演の発表時間：口演5分および討論2分以内といたします。医学部学生の方の発表もあります。将来の放射線科医ですので、ご配慮お願いいたします。

4. ポスター発表の方へ

① ポスターの貼付はポスター展示会場の3FホワイエにB1のサイズのポスターフレームを2枚、それぞれイーゼルにのせています。イーゼルの下部にはボード2枚に演題番号、利益相反開示、タイトル、所属、氏名を大会事務局で添付しておきます。

②ポスター添付、撤去には係りがお手伝いいたします。(接着テープ等は事務局で用意いたします。発表、討論には1題8分の時間をお願いいたします。)

必須講習会「医療倫理」 10:55~11:55 座長：岩澤 多恵 神奈川県立循環器呼吸器センター

演者 栗原 千絵子 放射線医学総合研究所 信頼性保証・監査室

セッション C [IVR] 11:55 ~ 12:37 座長：吉儀 淳 横須賀共済病院 放射線科

#12 腎血管筋脂肪腫 自然破裂に対するTAE後、再出血を来した1例
横浜市立大学附属病院 放射線科 上出 浩之 他

#13 腎血管筋脂肪腫に対する球状塞栓物質を用いた血管塞栓術の初期経験
横須賀共済病院 放射線科 菊池 優志 他

#14 尿漏を伴う術後遺残腎に対し、塞栓術を施行した1例
国立国際医療研究センター病院 放射線診断科 亀井俊佑 他

#15 Usefulness of percutaneous image-guided needle biopsy for bladder tumors
: three cases report Keio University Hospital, Radiology Maho Kurihara, et al.

#16 マンモトーム生検後マーカー留置後の遊走例の経験
横須賀共済病院 放射線科 本郷 剛 他

#17 TACE 術中ナビゲーション画像としての肝動脈3次元表示の工夫
獨協医科大学病院 放射線科 池田 宏明 他

ランチオンセミナー 12:45~ 13:25 座長：吉田 哲雄 神奈川県立がんセンター

「融合画像による肝細胞癌の診断と治療」

演者 沼田和司 横浜市立大学・市民総合医療センター・消化器病センター

共催 富士フィルムメディカル(株)

総会 13:25~ 13:40

セッション D [腫瘍] 13:40~ 14:22 座長：勝俣 康史 横浜市民病院 放射線診断科

#18 喉頭パラガングリオーマの1例
信州大学医学部画像医学講座 野中 智文 他

#19 食道転移をきたした乳癌の16症例
聖マリアンナ医科大学 放射線科 小林 大地 他

#20 脾血管肉腫の1例
神奈川県立がんセンター放射線診断・IVR科 安井 一馬 他

#21 経過観察中に増大し脾摘が行われたSANTの一例の1例
東海大学医学部付属八王子病院 画像診断科 夏山 雄揮 他

#22 両側上部尿路を主体とする悪性リンパ腫
横浜労災病院 放射線診断科 小原 大地 他

#23 Fontan 術後の肝腫瘍の発生に関する検討
東京女子医科大学 画像診断学・核医学講座 前川雪菜 他

セッション E [核医学・その他] 14:22 ~ 15:04 座長：西井 俊晶 横浜市立大学・市民総合医療センター

#24 CardioREPOによる負荷心筋シンチの自動診断能に関する研究
東京女子医科大学 画像診断学・核医学 高井 悠真子 他

#25 術後再発した未分化高悪性多形肉腫に対し重粒子線治療を施行し、
前後での画像的評価をし得た1例 神奈川県立がんセンター放射線診断・IVR科 阿武 和 他

#26 PET-CT 検査にてFDG高集積を呈した混合型肝癌の1例
国立がん研究センター東病院 放射線診断科 中神 佳宏 他

#27 死亡10時間後のCTにおける肝実質濃度低下現象
那須赤十字病院 放射線科 土屋 洋輔 他

#28 MDCTにて術前診断可能であったmesodiverticular bandによる絞扼性腸閉塞の1例
防衛医科大学校病院 放射線科 森村 文雄 他

#29 ビスフォスフォネート製剤の長期投与により、非定型大腿骨骨折(AFF)を呈した1例
昭和大学病院 放射線科 中村 優太 他

第2会場：4F 会議室3

演習インターナショナル セッション 15:04~15:44

Department of Radiology, US Naval Hospital, Yokosuka

Joshua Nassiri M.D., Takman Mack M.D. and Chris Campin M.D.

Lecture : Residency system in USA (Joshua Nassiri M.D.)

座長：吉田 啓介 横浜市立大学病院

#30 A case of retroperitoneal germ cell tumor

Fujisawa City Health and Medical Center, Radiology, Yodo Sakai et al.

#31 Incarceration of the gravid uterus with fibroids : a case report

Yokohama City University Medical Center, Radiology, Tou Yamamoto, et al.

#32 Pleuropulmonary paragonimus westermani in human, diagnosed by pleural biopsy

Yokohama City University Medical Center, Radiology, Ryo Aoki, et al.

特別講演 15:44~16:14

座長：竹林 茂生 横浜市立大学市民総合センター 放射線部

演者 森村 尚登 東京大学救急医学講座

救急システムにおける放射線科医

定例講座 16:15 ~ 16:50

中村京太 横浜市立大学・市民総合センター 安全管理室

横浜市立大学・市民総合センター 放射線部

放射線科領域の安全管理 (中村京太)

画像診断から見る医療事故 (川善二郎)

Quick Quiz 解答・解説 16:50~ 17:14

(優秀者発表)

山本 統 横浜市立大学・市民総合センター 放射線部

次期会長挨拶 17:15~

閉会挨拶 17:20~

指導者講習会 10:00~11:00

座長：幡多 政治 横浜市立大学附属病院

演者 楫 靖 獨協医科大学 放射線医学講座 (放射線科専門医制度委員会)

世話人会 11:50~ 12:30

第3会場：4F 会議室6、7

ハンズオンセミナー 腹部超音波診断 10:00 ~ 12:00

金田 智 東京都済生会中央病院 放射線科

大熊 潔 さいたま市立病院 放射線科

レクチャー (金田 智)

9F 特別会議室

世話役会 11:05~ 11:45

休憩室 12:00~ 15:00

レセプション 17:30 ~

ポスター展示 (3F ホワイエ)

セッション F [放射線治療] 14:30~15:10 座長：小池 泉 横浜市立大学附属病院 放射線科

#33 多発巨大再発病変を有する緩徐発育性濾胞性リンパ腫に対する
低線量放射線治療が著効した1例 横浜市立大学附属病院 放射線科 杉浦 円 他

#34 Evaluation of radiotherapy effects by ADC histogram for primary central nervous
system lymphoma Department of Radiology, Tokyo Medical University, Zakaria M.H. Amar, et al.

#35 強皮症合併患者で肺癌の準根治照射を行った1例 横浜市立大学附属病院 放射線科 向井佑希 他

#36 放射線治療期間中の腎臓の位置変化により照射に難渋した
傍大動脈リンパ節転移の一例1例 湘南鎌倉総合病院放射線腫瘍科 田山 由美子 他

#37 根治的放射線療法を施行した子宮頸部小細胞癌の1例 横浜市立大学附属病院 放射線科 海津 久 他

Key images



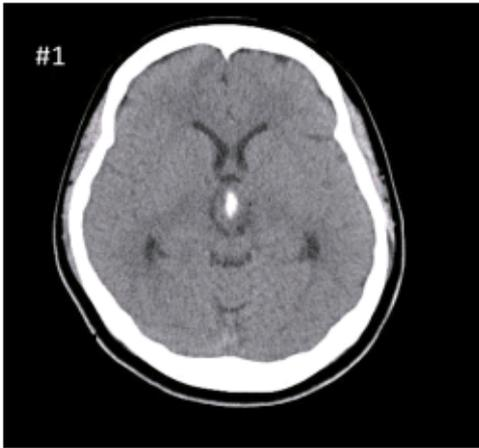

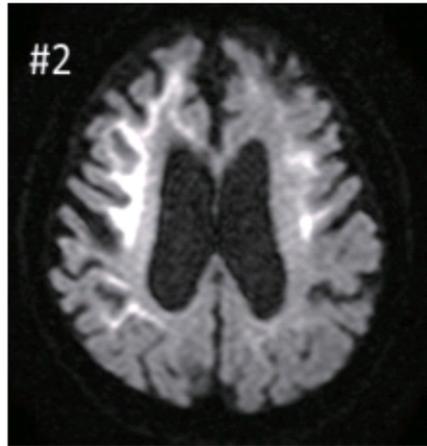

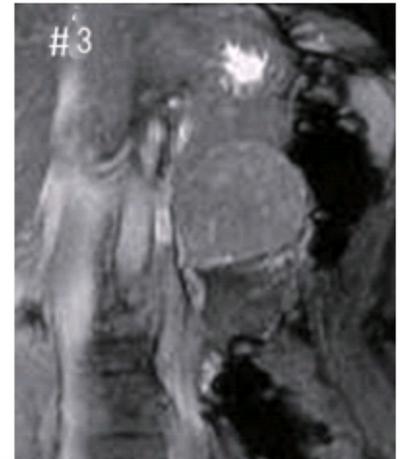

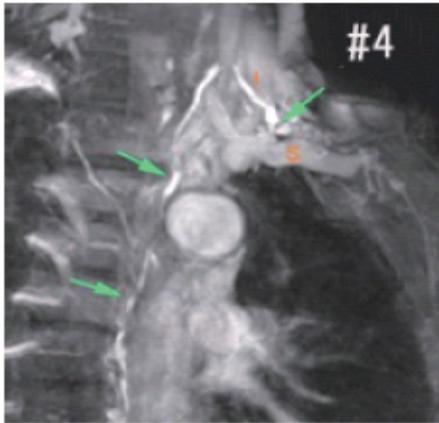

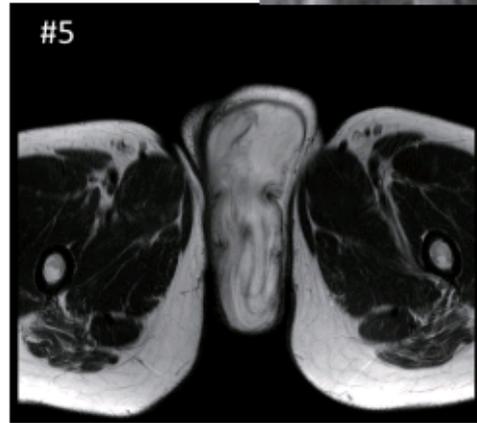

Key images



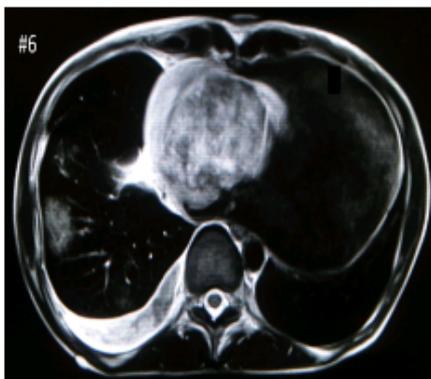

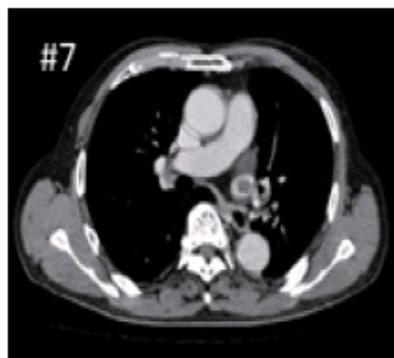

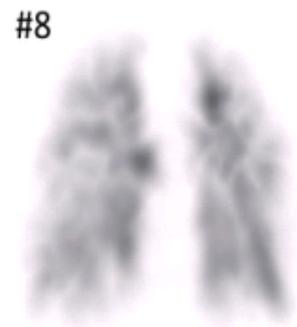

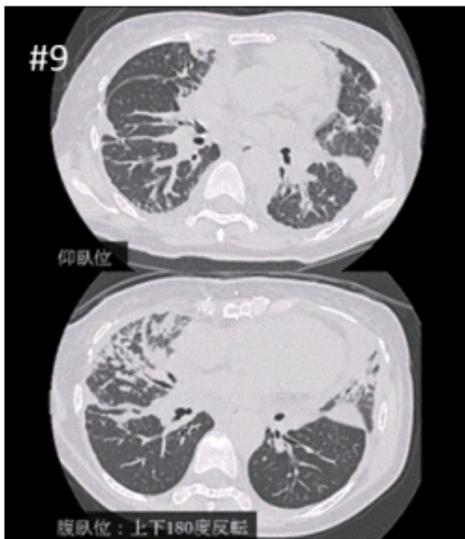

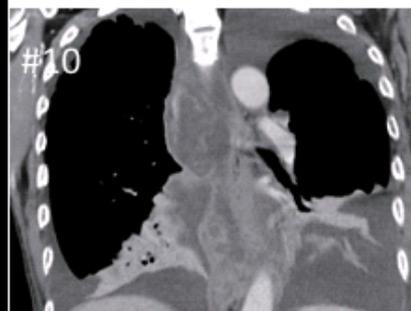

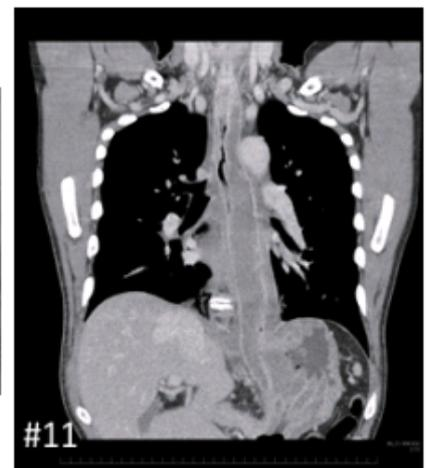

Key images



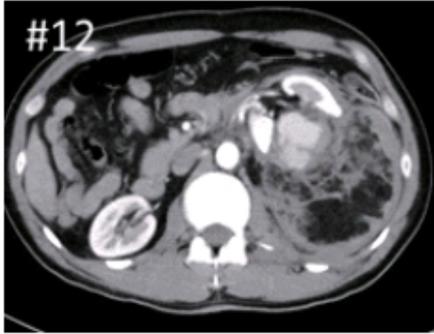

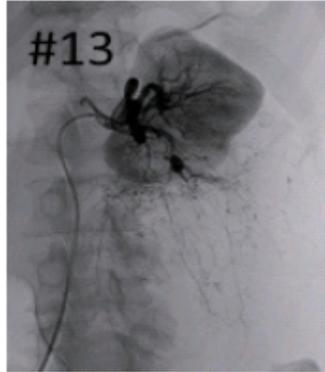

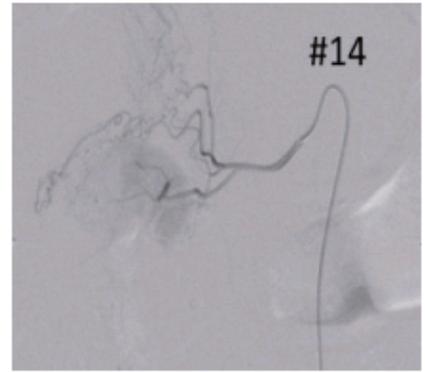

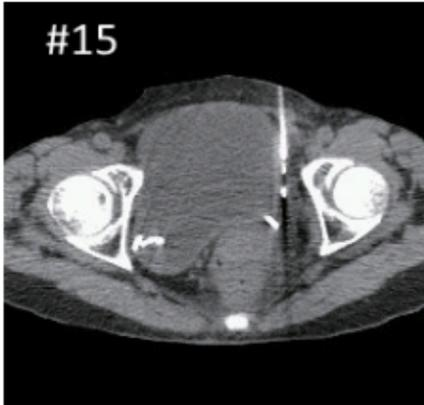

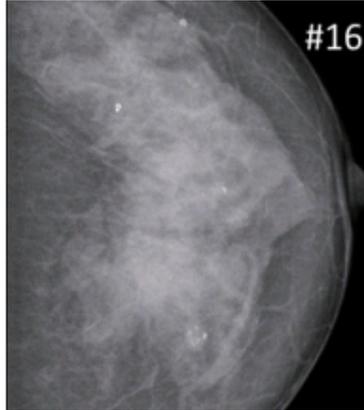

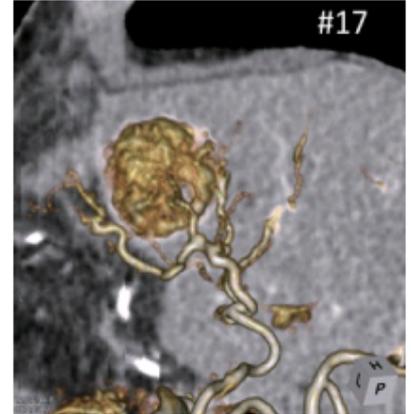

Key images



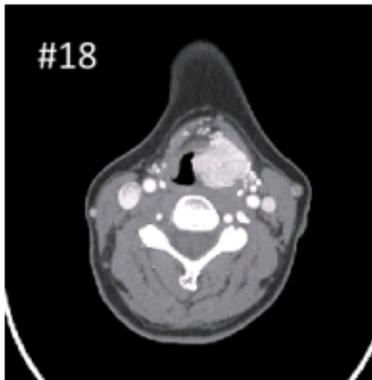

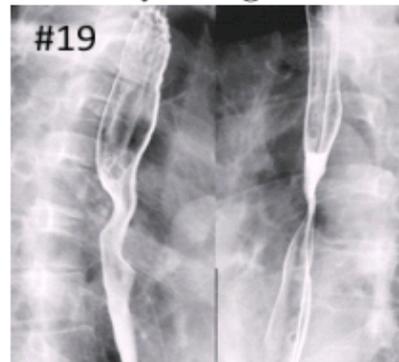

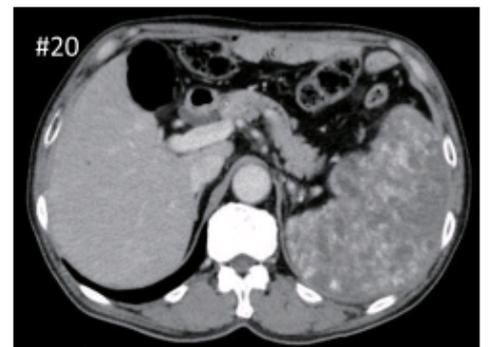

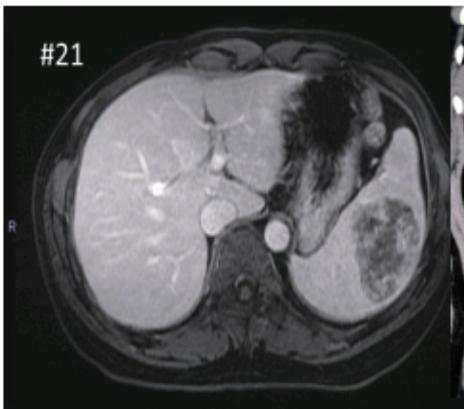

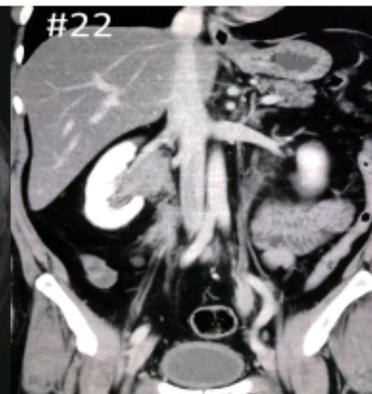

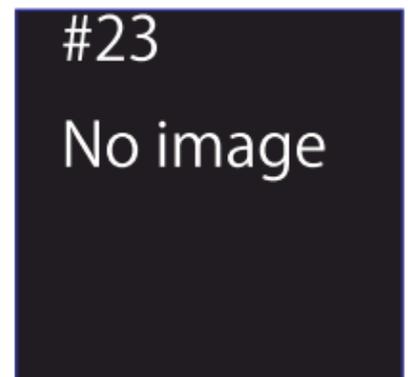

Key images



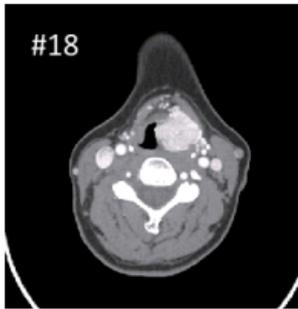

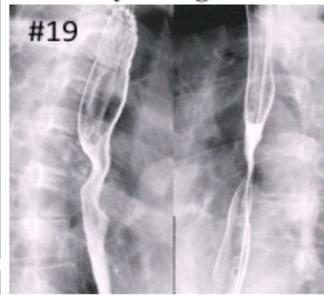

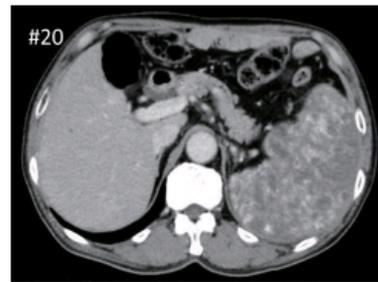

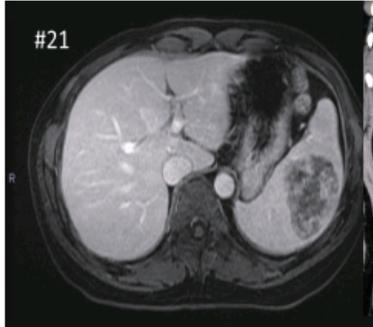

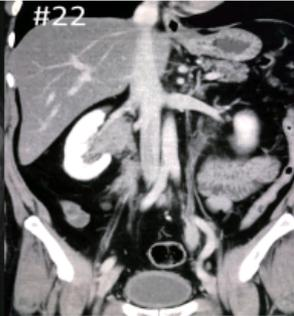

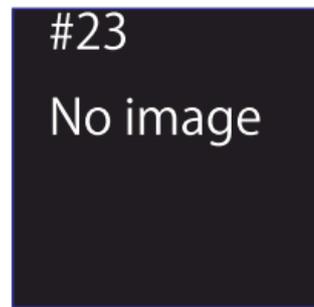

Key images



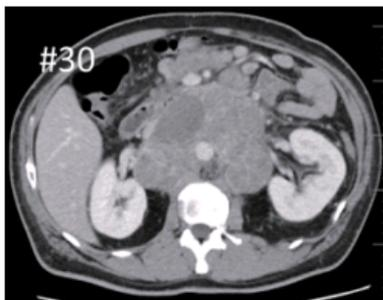

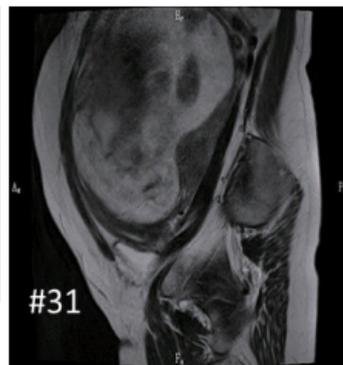

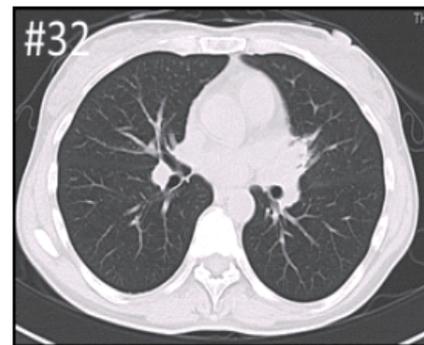

Key images

